J . GIRON – P . FAJADET

H , 79 ans

Suivi pour une affection







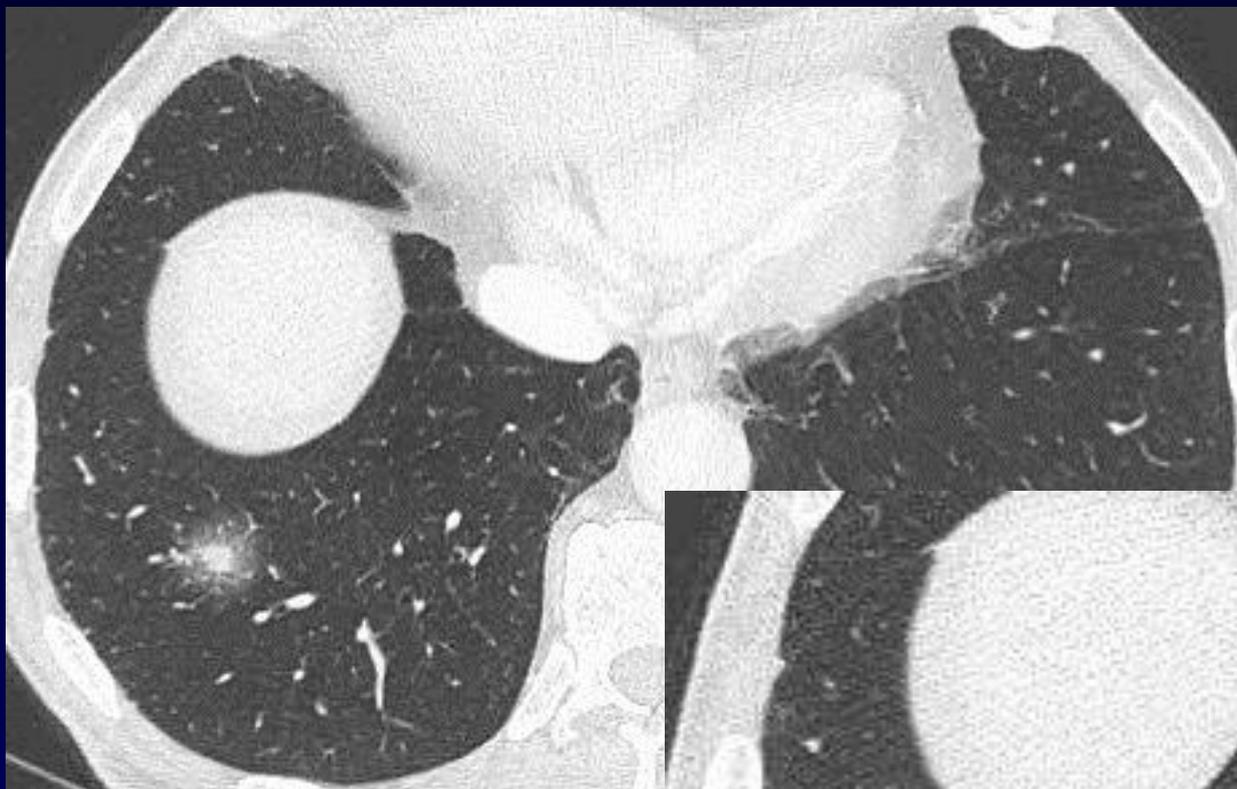

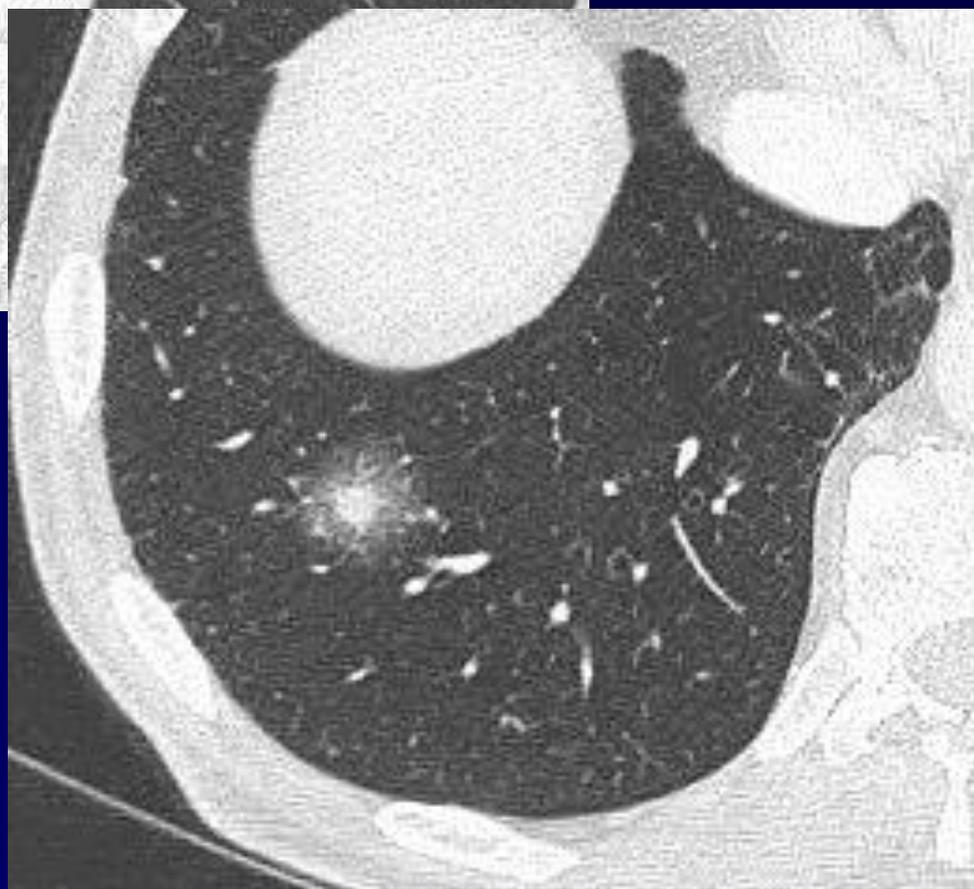

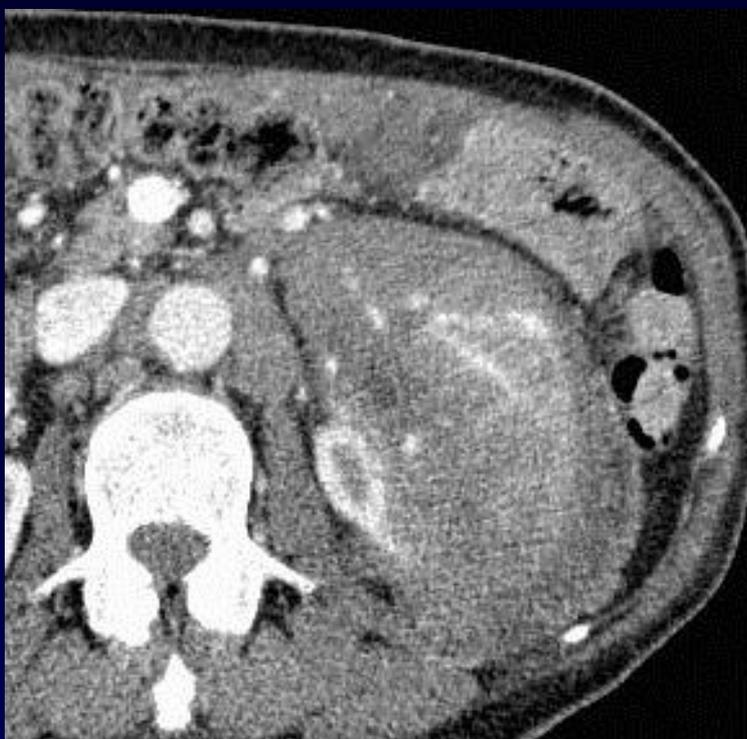

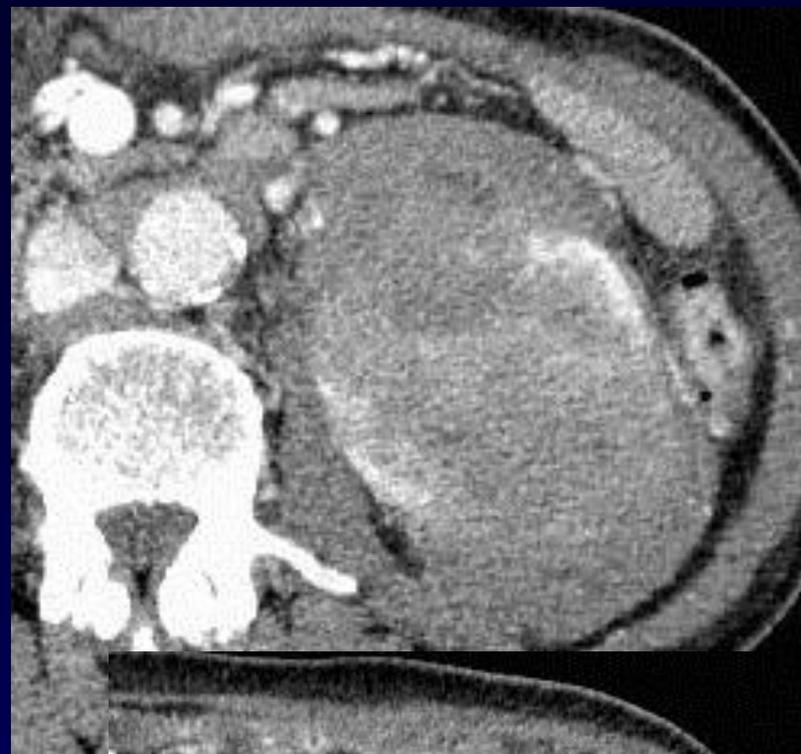

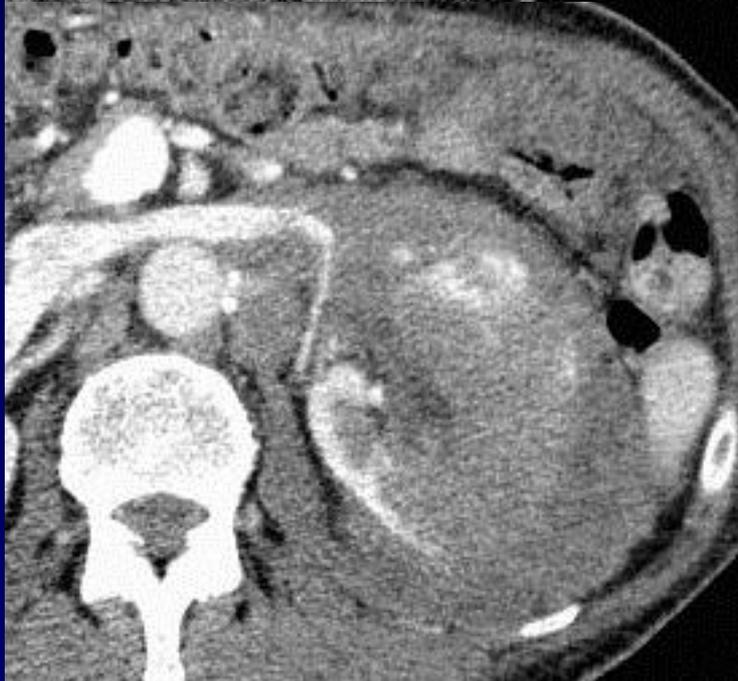

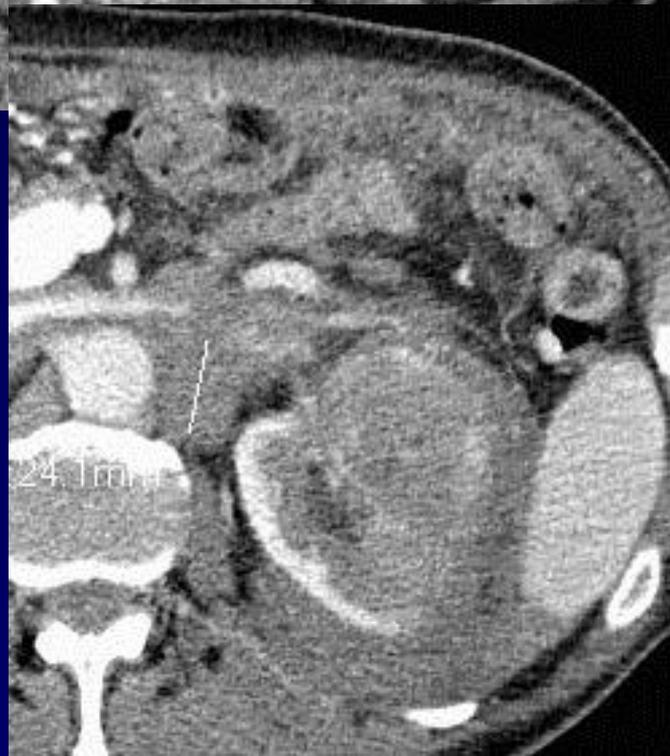

Diagnostic ?



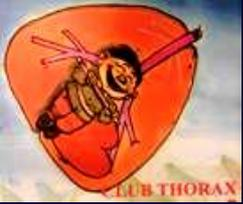

Diagnostic ?

Métastase hypervascularisée d'AdénoK rénal ?

LMNH ?

Autre: Infection? ...

PBR



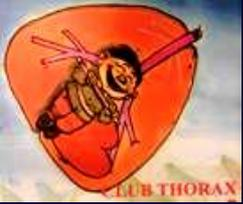

Diagnostic

**Lymphome B à Grandes cellules de phénotype
non CG**